

UNA EXTRAÑA CONSTELACIÓN DE ENTIDADES

Guillén Cepedello, P; Zurrón Lobato, M.

Varón de 21 años sin antecedentes de interés que acude a la urgencia por dolor en muñeca izquierda. Se le realizan radiografías y se observa:

- Cubito minus (muñeca contralateral normal).
- Fractura de extremidad distal del cúbito.
- Fractura de piramidal.

Ante estos hallazgos y la poco frecuente asociación de estos, se realiza búsqueda en la literatura de casos similares, sin encontrar resultados. Por este motivo, se decide analizar las fracturas de forma individual, optándose por un tratamiento conservador mediante inmovilización con yeso durante 6 semanas. A los tres meses de evolución, el paciente presentaba buena evolución, sin dolor y sin quejas.



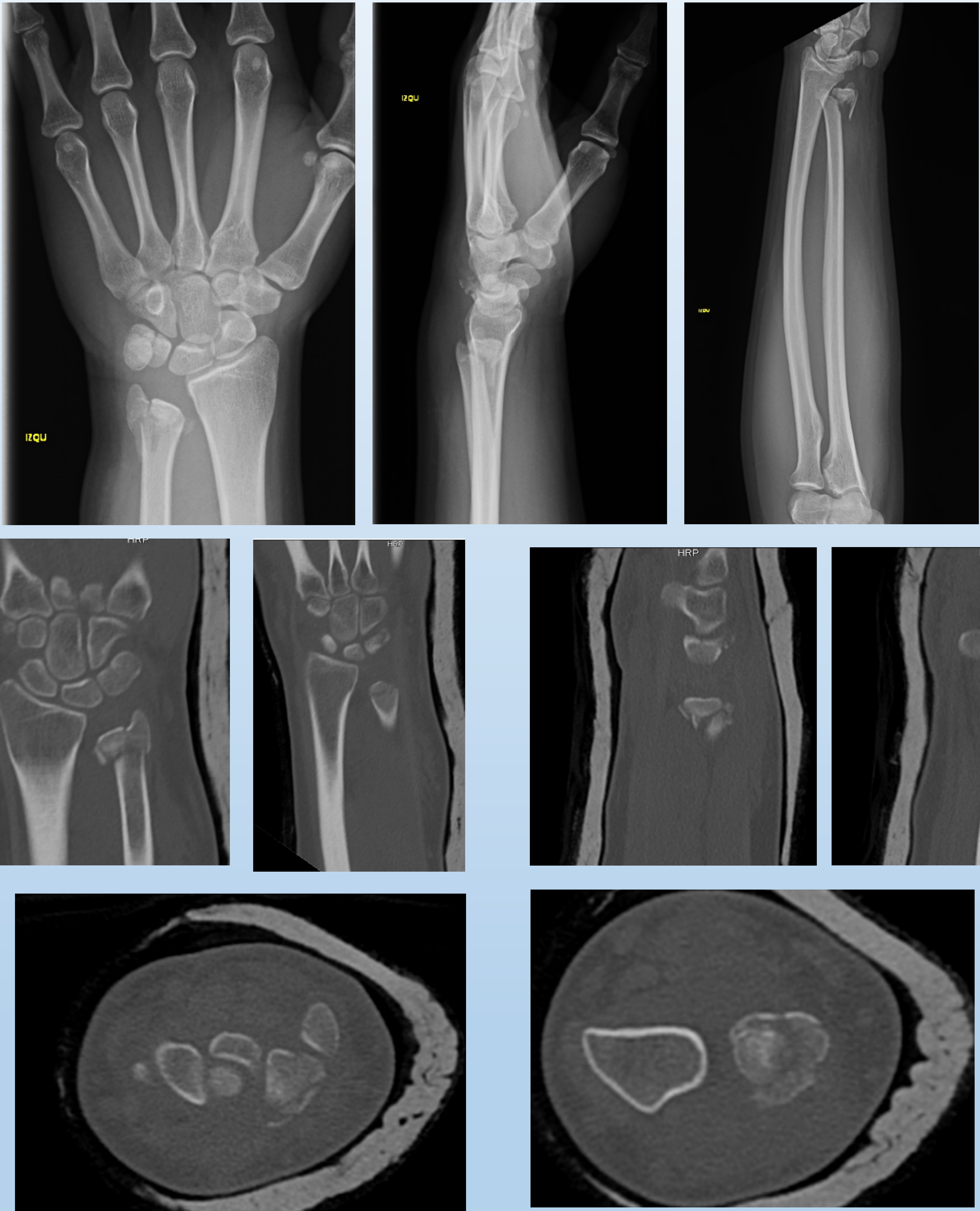

CONCLUSIONES:

- No existen casos clínicos similares al presentado, por lo que no existe evidencia científica de cuál es el tratamiento más oportuno.
- Presentamos el tratamiento conservador como un tratamiento válido y útil en un caso como el descrito.